Knorrige **souvenirs** uit Afrika en Australië

Bert Mulder, arts-microbioloog

Nederlandse Vereniging voor Parasitologie
Najaarssymposium Exotische Parasitologie

Donderdag 22 november 2018

Promotie onderzoek



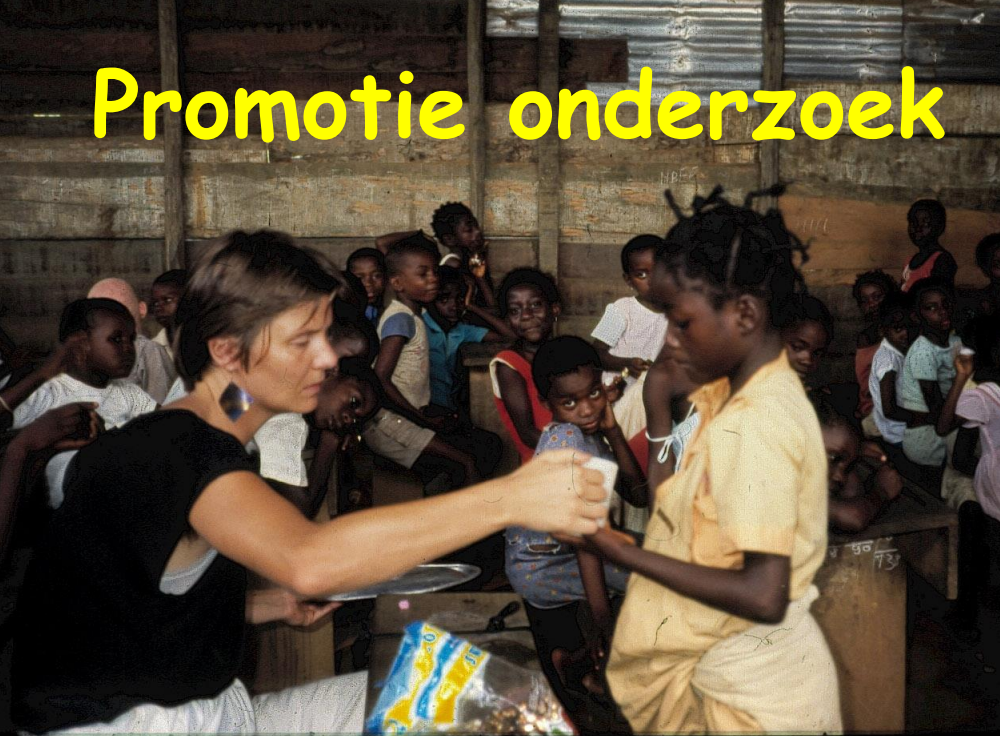

Patient 1, Kameroen



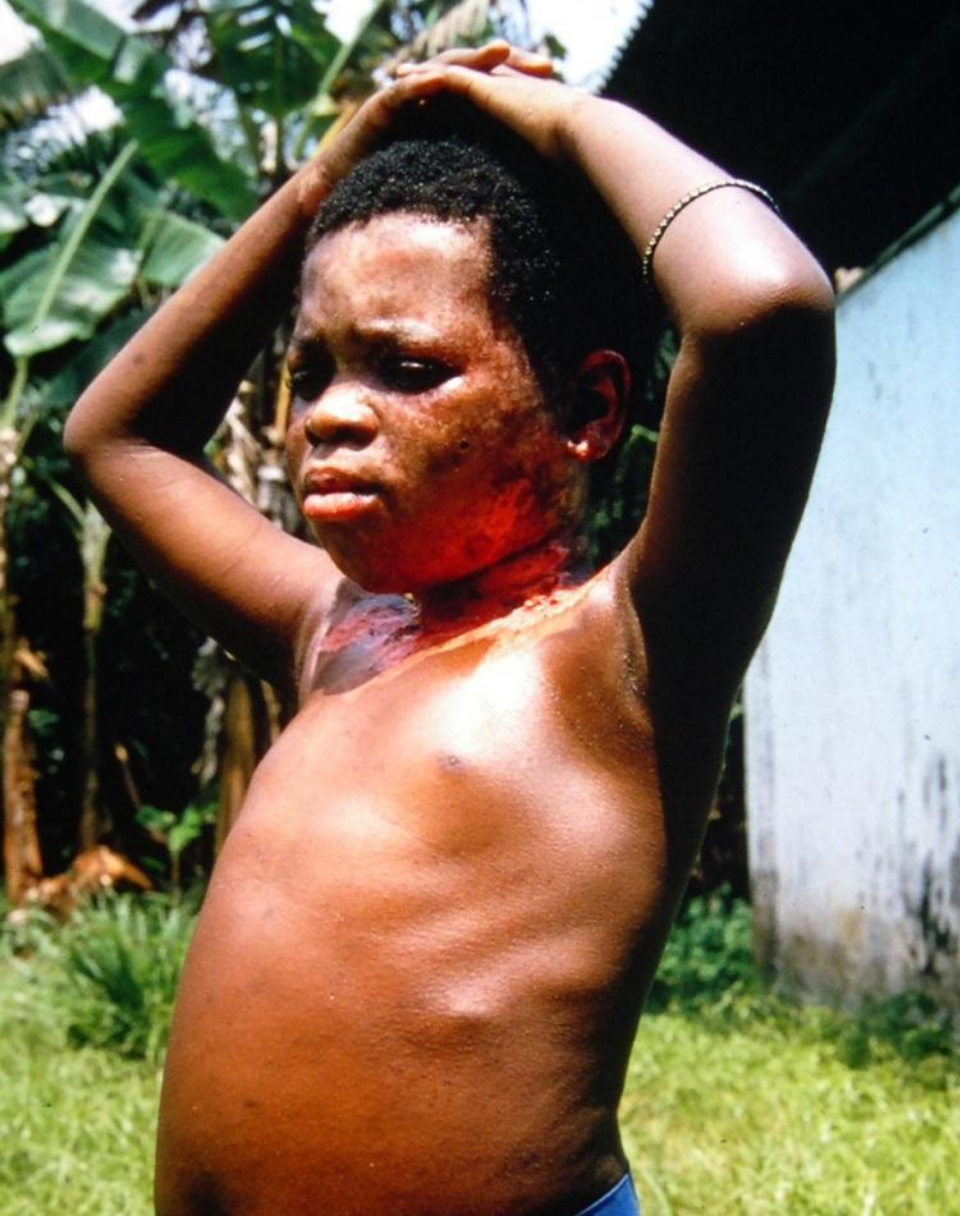

Meisje 9 jaar.

Brandwonden in de hals, gelaat en schouders door val in het vuur tijdens epileptische aanval.

Waarop duiden de thoraxnoduli?

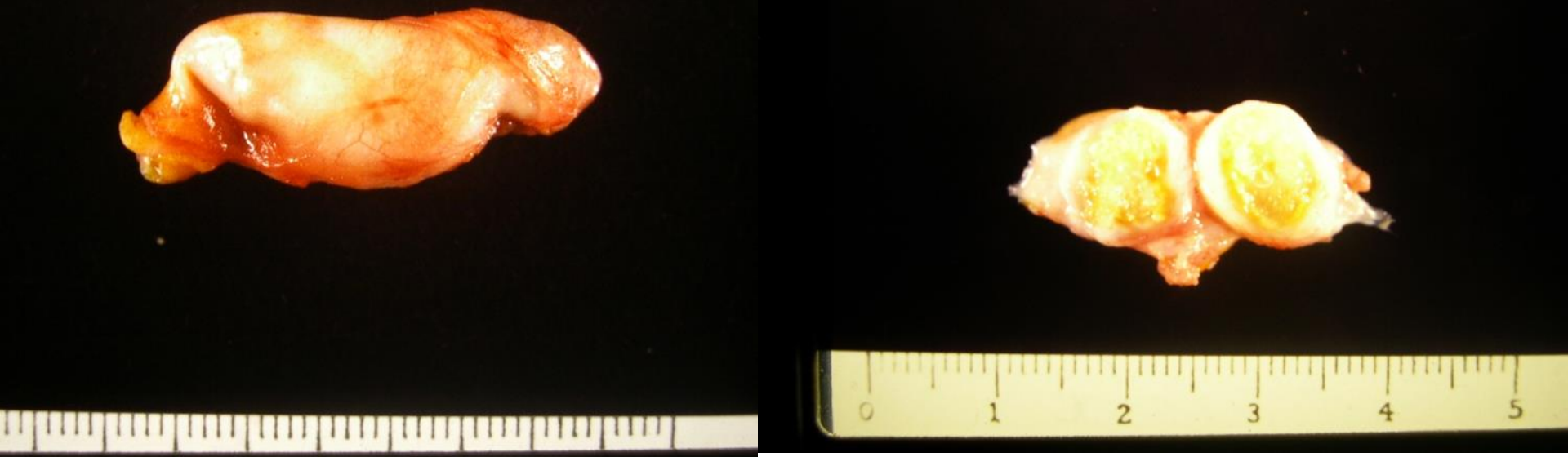

**Nodulectomie bij een casus van Onchocerciasis.
Let op de kleur, de grootte van de nodus en de inhoud.**

Men spreekt van onchocercomen of onchocercomata







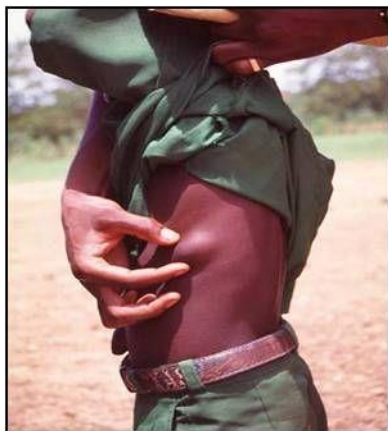

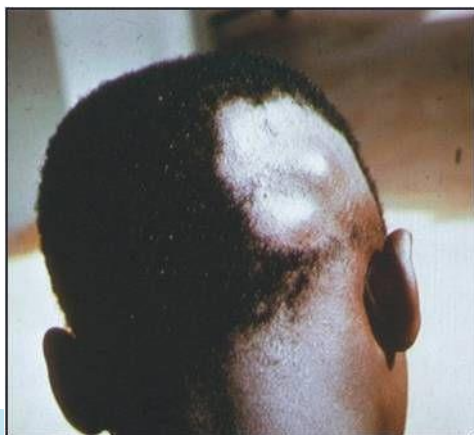

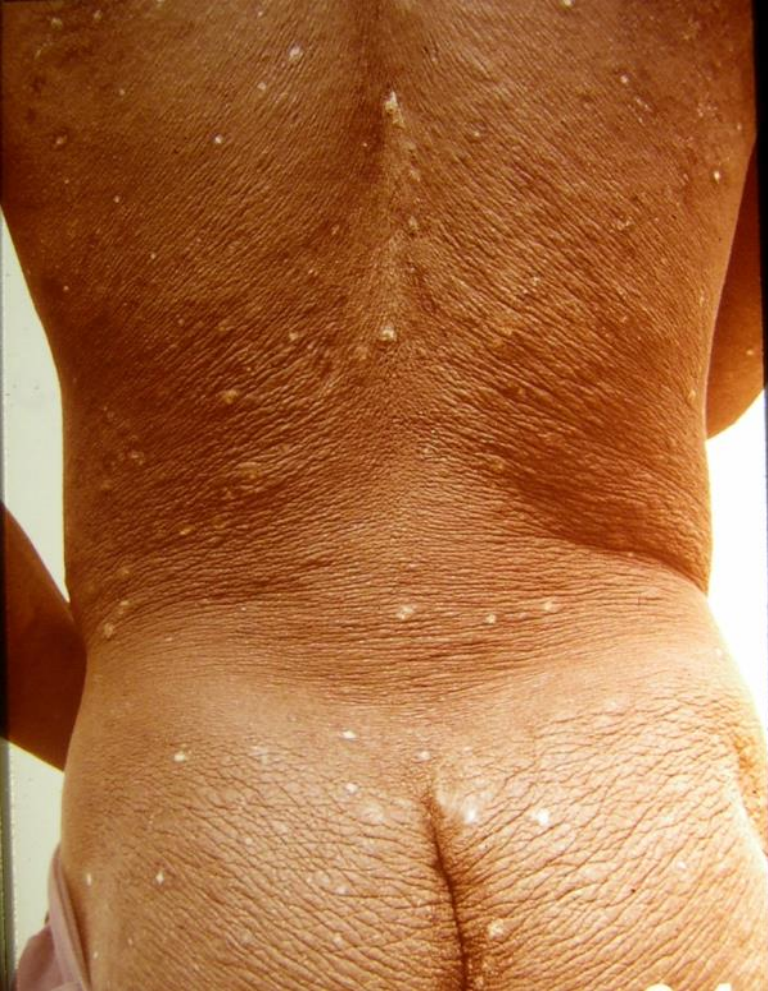

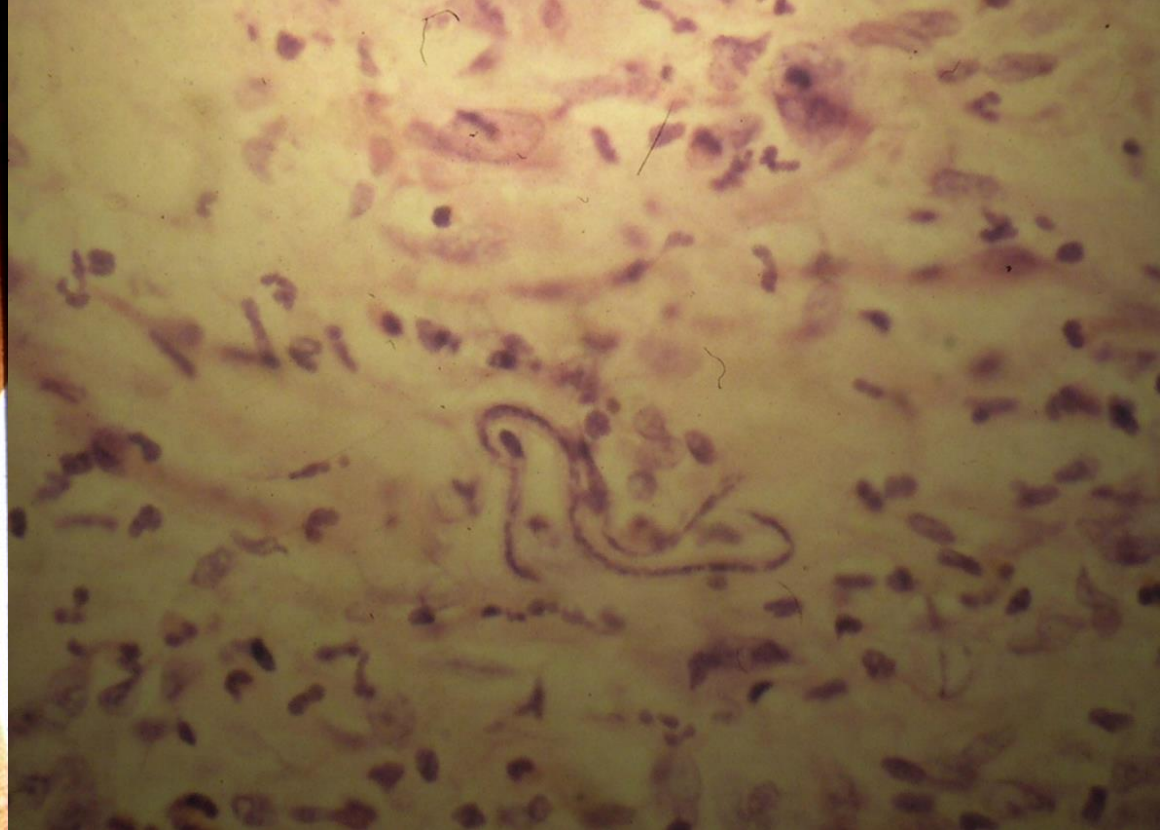

Onchocercose.
Chronische krabbesies en depigmentatie
Huidbiopsie toont microfilarieën:
O. volvulus

Wat is de beste lokatie voor de afname van Skin snips?



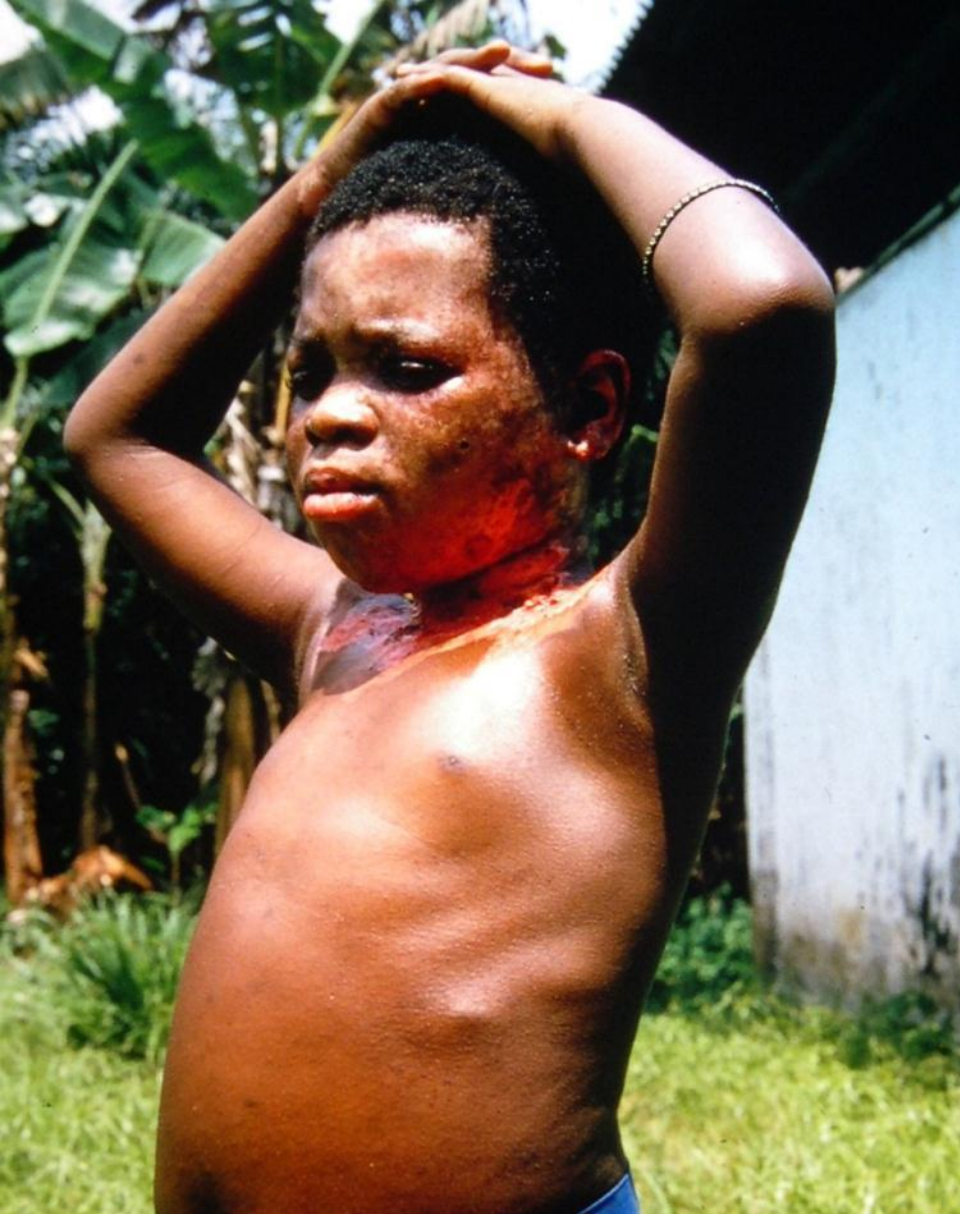

Terug naar Patient 1, Kameroen

**Brandwonden in de hals,
gelaat en schouders door
val in het vuur tijdens
epileptische aanval.**

**Waarop duiden de
thoraxnoduli?**



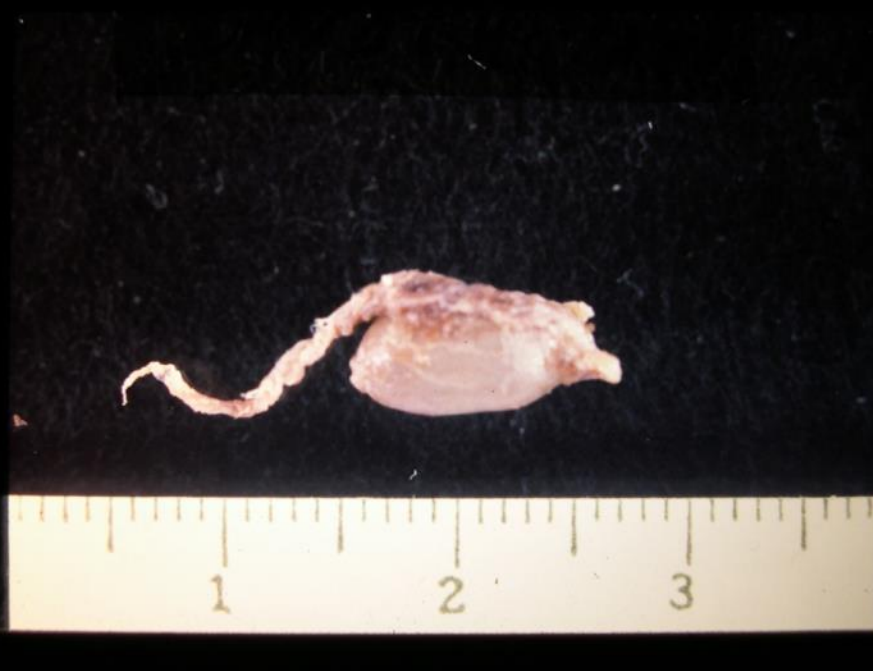

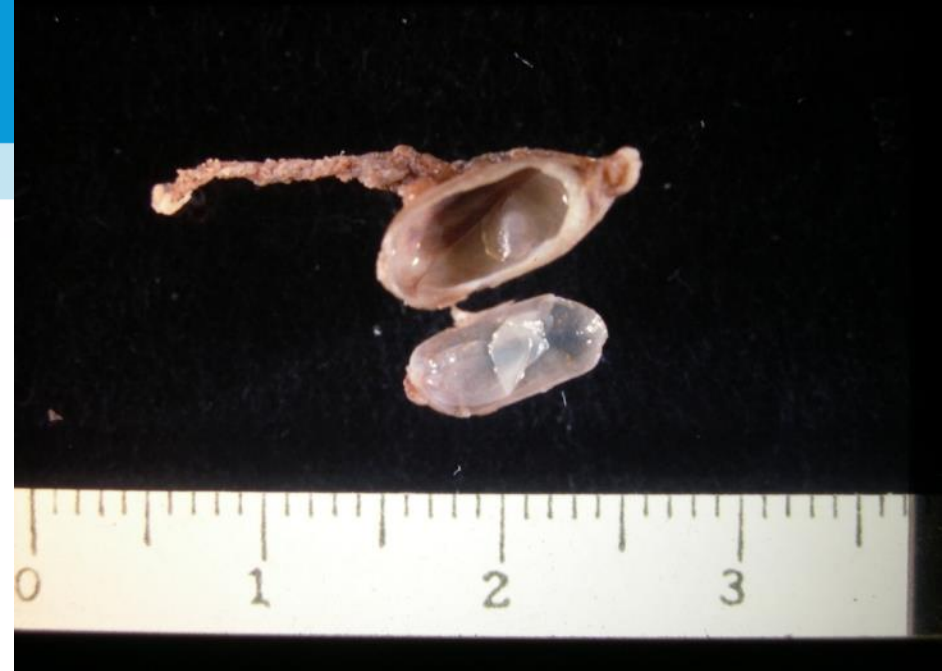

Chirurgische extractie van de thoraxnodulus
Kan het onchocercosis zijn?
Hoe maak je het onderscheid?

Bediscusieer Diferentiaal Diagnose.

- Welke worm kan dit beeld veroorzaken?
- Hoe kan de extra-intestinale infectie gemakkelijk worden gediagnosticeerd?
- Hoe lopen mensen deze infectie op?
- Welk ander type infectie kan door deze worm veroorzaakt worden?
- Hoe stel je de diagnose in dit geval?
- Hoe behandel je deze infectie?



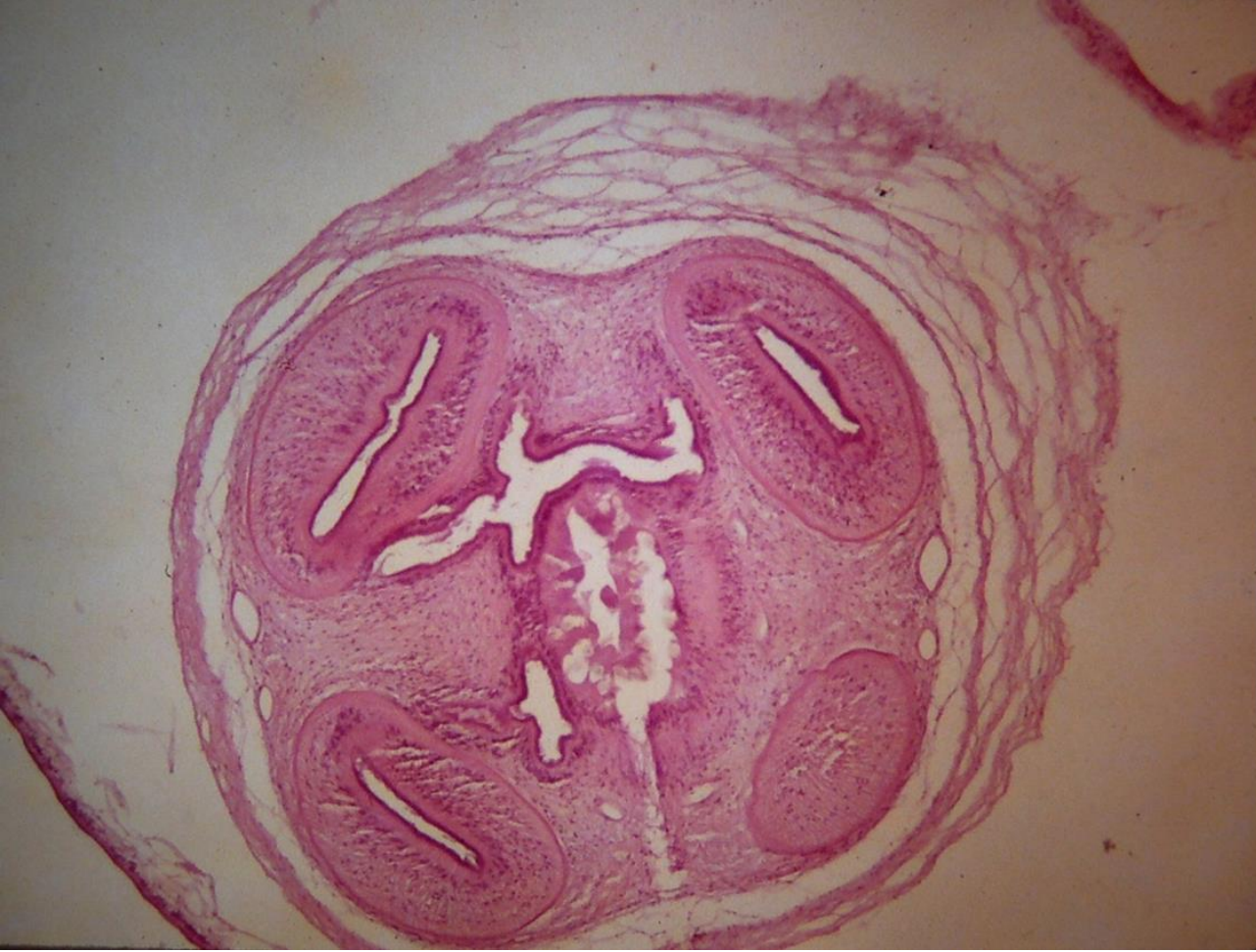

**PA preparaat van
Materiaal van
Kameroense
casus**

**Transversale doorsnede van de scolex in het distale deel:
Vier zuignappen zichtbaar: Cysticercose**

M.R.I.

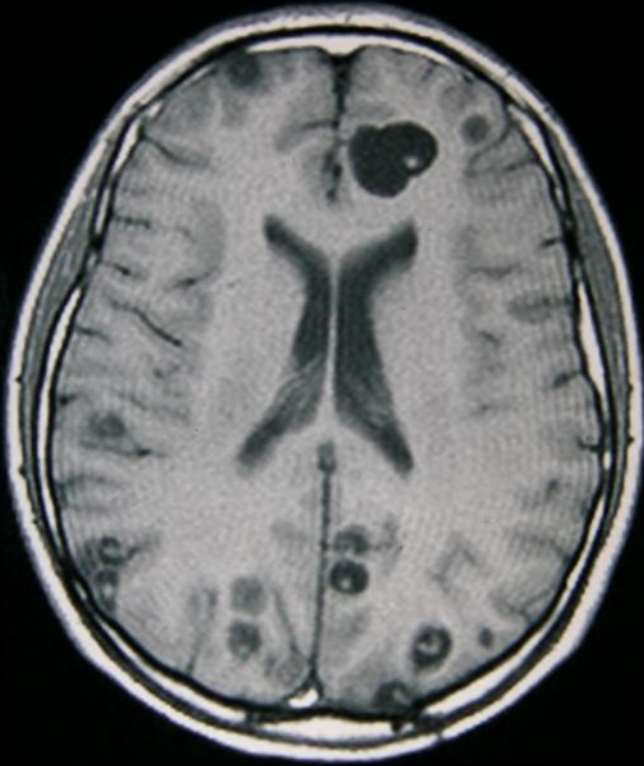

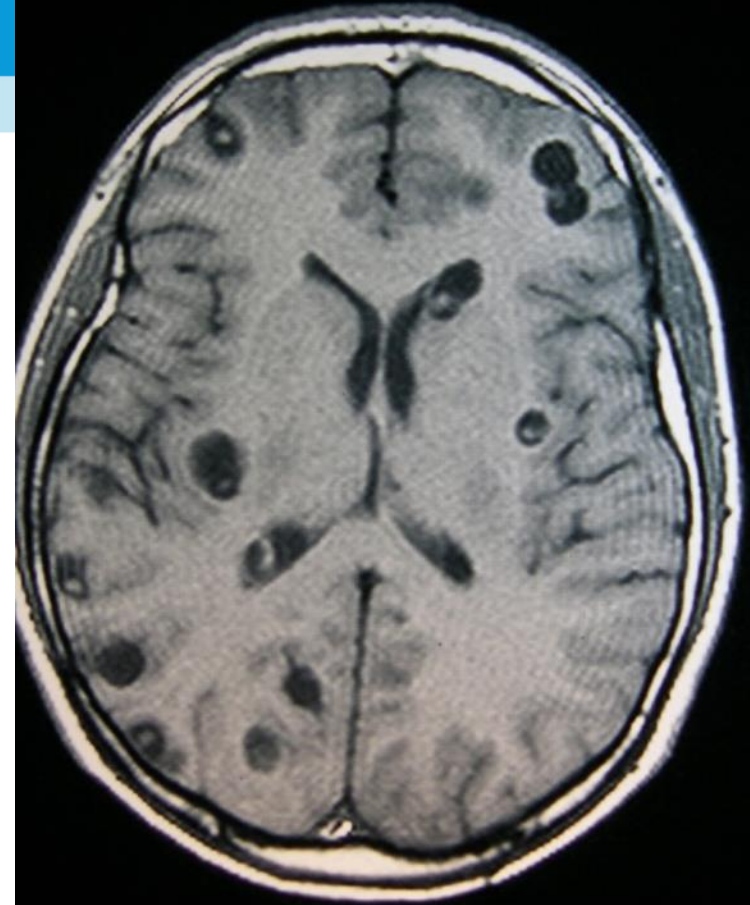

Neurocysticercose met beeld van viabele parasieten. Behandelingsindicatie

- Man, 26 jaar, Nepal presenteert zich in het St George Hospital, Kogorah, NSW, Australie
- Epilepsie, Occipitale hoofdpijn en braken
- MRI scan: intraventriculaire cysten
- Obstructie van Foramen van Magendie
- Neurochirurg stelt operatie voor i.v.m. risico op hydrocephalus en andere massa effecten...









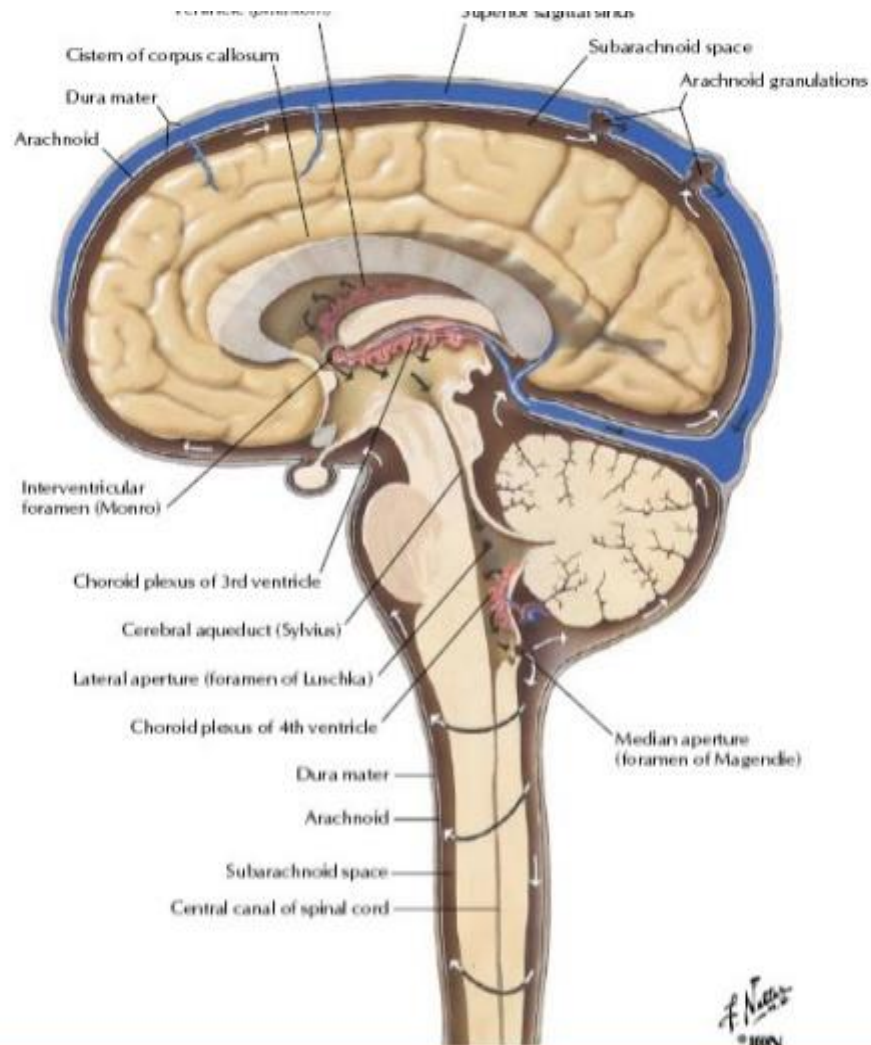

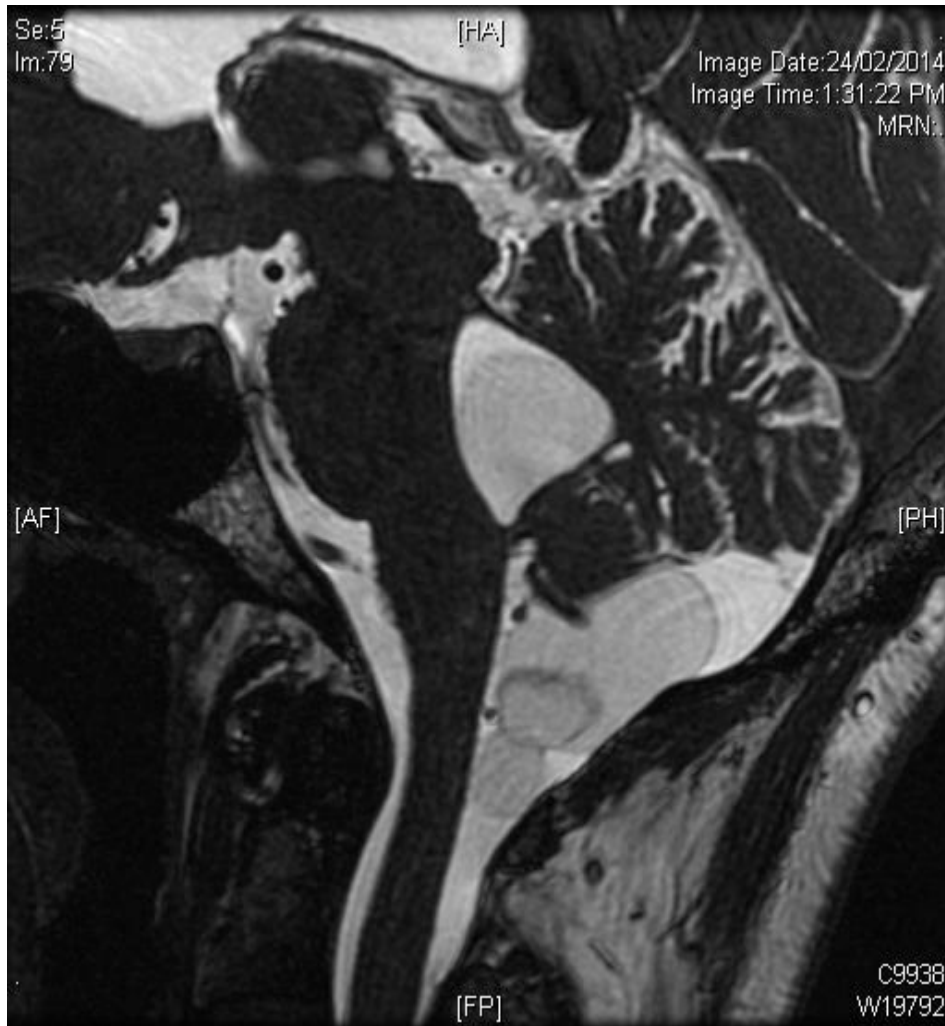

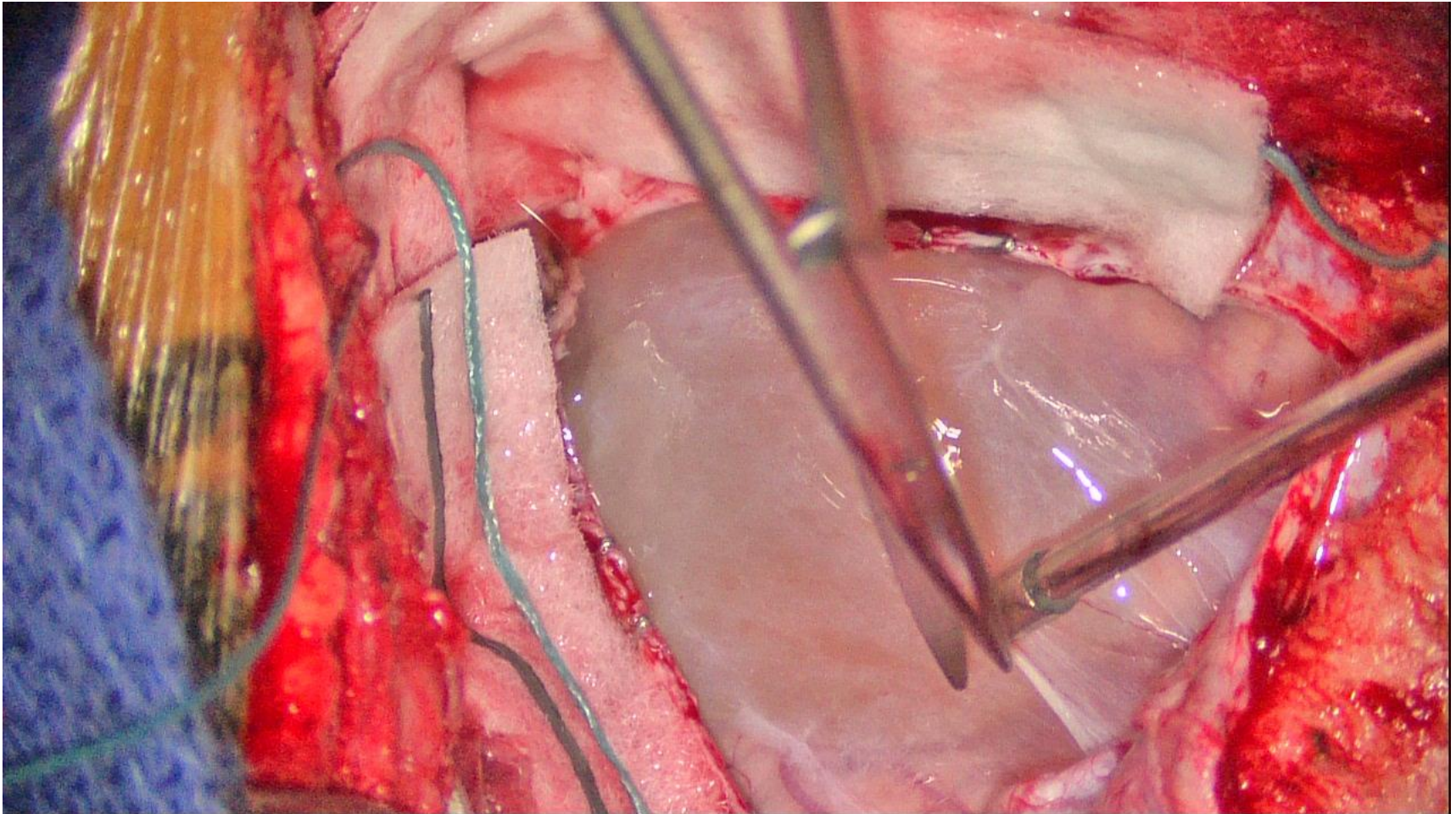

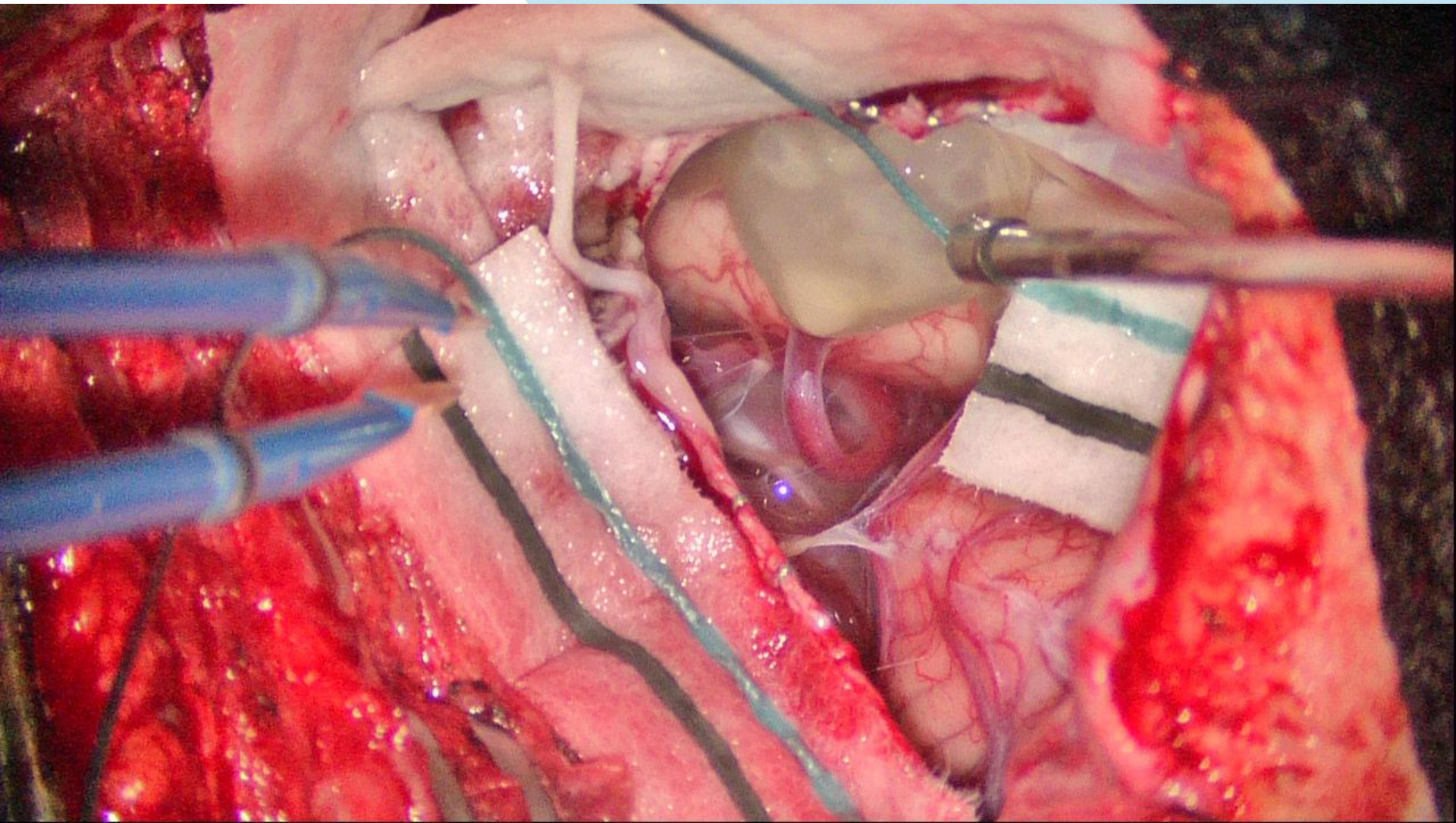

Cave varkenscontact

